	DEPARTAMETO DE POLICIA DE CESAR AREA DE SANIDAD CESAR FORMATO UNICO DE AUTORIZACIONES			MBRE DEL E DECES CODIGO 62	IRD/125
FECHA		GRADO	APELLIDOS Y NOMBRES DEL USUARIO		
DIA 1	MES 11 AÑO 2019		**DAZA JIMENEZ YAMILES**		
TIPO FUNCIONARIO		CARNET N.	EDAD		
		49.741.701	AÑOS	CARRERA 17 A NO16-17	
23-7-20060-19		UNIDAD PRESTADORA DEL SERVICIO			
		IMAGEN RADIOLOGICA Y DIAGNOSTICA S.A S			
TEL		SERVICIO SOLICITADO			
		TAC DE CRANEO SIMPLE			
5891005					
3175170295					
		ORDEN VALIDA POR 60 DIAS			
		Sujeto de auditoria			
VALOR TOTAL		VALOR EN LETRAS			
MEDICO DE REFERNCIA		SELLO AUTORIZADO		FIRMA USUARIO	
				Yamels Daza 49741741	

Hugo Alfonso [illegible]
Médico Cirujano - Ortopedia
Unilibre - CC. 770
Auditor Médico

ÁREA DE SALUD CESAR
AUTORIZADO

IMAGEN RADIOLOGICA DIAGNOSTICA S.A.S.

824006480
DIR : Cra 17A No. 16-17 Valledupar - Cesar
PBX : (57) 5 589 10 05 Email: info@irdsas.com

ORIGINAL

Fecha : 07/11/2019
Hora : 09:32 a. m.

Vence en 30 Días

CLIENTE DEPARTAMENTO DE POLICIA DEL CESAR

FACTURA DE VENTA FVC 739645

NIT 800140623 **Contrato:** 0229

07 nov. 2019 09:34 a. m.

DIRECCIÓN CL 14 15 78 **Código IPS** 200010077901 **Plan** 0229

Paciente 49741701 YAMILES DAZA JIMENEZ Tipo: Cédula_Ciudadanía **Ingreso** 887424
Régimen Contributivo **Sexo** Femenino **Edad** 52 Años \ 1 Meses \ 19 Días **F. Nac.** 18/09/1967
Dirección CL19 12 36 BR GAITAN **Teléfono** 3154093561 **Estrato** GENERAL
Autorización IRD/125 **Fec Ingreso** 07/11/2019 **Facturador** 1065626433 - JHON FREDYS PINEDA BARROS

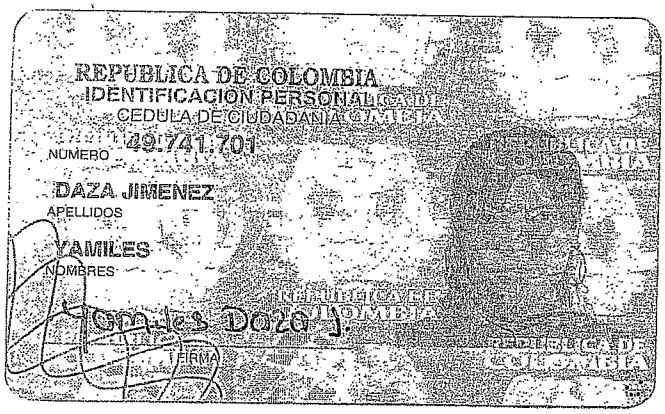
CÓDIGO	NOMBRE	CANT	VR UNIT	AJUSTE	VR PAC	VR ENT
	PROCEDIMIENTOS DE DIAGNOSTICOS					
879111	TOMOGRAFIA AXIAL COMPUTADA DE CRANEO SIMPLEMédico : 900741031 - DIAGNOSTICO E IMAGENES DEL VALLE IPS S.A.S.	1,00	$ 82.488,25	-$ 0,25	$ 0,00	$ 82.488,00

VALOR SUBTOTAL DE SERVICIOS PRESTADOS
VALOR CUOTA DE RECUPERACION $ 0,00
VALOR ANTICIPO $ 0,00
VALOR CUOTA DE RECUPERACION RESPONSABILIDAD DEL USUARIO
VALOR DESCUENTO
VALOR TOTAL ORDEN DE SERVICIO $ 82.488,00

TOTAL: OCHENTA Y DOS MIL CUATROCIENTOS OCHENTA Y OCHO PESOS CON CERO CTVS M/Cte.

REPRESENTANTE LEGAL

ACEPTADA



REPUBLICA DE COLOMBIA
IDENTIFICACION PERSONAL
CEDULA DE CIUDADANIA
NUMERO 49.741.701
DAZA JIMENEZ
APELLIDOS
YAMILES
NOMBRES
FIRMA



MINISTERIO DE DEFENSA NACIONAL
POLICIA NACIONAL
CC 49741701
Documento de Identificación
CASUR
DAZA JIMENEZ
Apellidos
YAMILES
Nombres
CONYUGE
Parentesco con Titular
PERMANENTE
Fecha de Vencimiento
CC12563313
Titular
AGENTE (R)
Categoria del Titular



FECHA DE NACIMIENTO 18-SEP-1967
VALLEDUPAR
(CESAR)
LUGAR DE NACIMIENTO
1.73 O+ F
ESTATURA G.S. RH SEXO
12-SEP-1986 VALLEDUPAR
FECHA Y LUGAR DE EXPEDICION
REGISTRADORA NACIONAL
ALMABEATRIZ BENCIO LOPEZ
INDICE DERECHO
A-1200100-37138223-F-0049741701-20060520 0130806140C-02-182786203



18-SEP-1967
Fecha de nacimiento
302663804
Numero de carné
O +
GS.Rh
F
Sexo
VALIDO PARA ACCEDER A LOS SERVICIOS A QUE TENGA DERECHO
INDICE DERECHO
12563313/2017/02/09:02:43:48

IMAGEN RADIOLÓGICA DIAGNÓSTICA S.A.S.

FECHA: 07 DE NOVIEMBRE DE 2019.

NOMBRE : YAMILES DAZA JIMENEZ.
IDENTIF : 49741701.
EDAD : 52 AÑOS.
ESTUDIO : TOMOGRAFIA DE CRANEO SIMPLE.
ORDENADOR : DEPARTAMENTO DE POLICIA DEL CESAR

Se practicó barrido helicoidal desde la base del cráneo al vertex; evidenciándose:
Sistema ventricular de tamaño y configuración normal.
No se observaron alteraciones en el coeficiente de atenuación del parénquima cerebral, cerebeloso o del tallo cerebral que sugieran patología neoplásica, vascular o inflamatoria.
No se observan calcificaciones patológicas.
Satisfactoria diferenciación entre sustancia gris y blanca.
Región ocular, retro-ocular, selar y para-selar de apariencia normal.
Satisfactoria neumatización mastoidea.
Al uso de ventana ósea no se evidenciaron trazos de fractura o fisura, así como tampoco fenómenos líticos o blásticos.

IMPRESIÓN DIAGNOSTICA: Sin evidencia de lesiones parenquimatosas supra o infratentoriales.

Atentamente,

DR. RODRIGO SOCARRAS.
Medico Radiólogo.
RM.10353.
SP.

POLICIA NACIONAL

DIRECCIÓN DE SANIDAD
ORDEN DE SERVICIO DE IMAGENES
ESPAB VALLEDUPAR

No Orden
1909003420
Fecha de Impresión
2019/09/03 15:58:19

02

Paciente : CC 49741701 YAMILES DAZA JIMENEZ **No. Historia :** 49741701 PF 00
Tipo de Plan : EPS
Plan : PLAN INTEGRAL DE ATENCION **Tipo Vinculación :** BENEFICIARIO **Categoría :**A
Fecha de Evolución : 2019/09/03 **Edad :** 51 A?os **Sexo :** Femenino
Ubicación Sin Asignacisn de Cama **Ámbito :** Ambulatorio

Servicio Solicitado

Catastrofica	Codigo	Prestación	Cantidad	Prioridad
NO	879111	TOMOGRAFIA AXIAL COMPUTADA DE CRANEO SIMPLE	1	NORMAL

	Código	Descripción
Impresión Diagnóstica	R51X	CEFALEA

Datos Clinicos de Importancia --------

Datos Relevantes de Laboratorio e Imágenes Diagnósticas Previas

CEFALEA INTNSA OCICPITAL Y FRONTEMORAL HACE 3 AQOS ,

Estudio de: (Parte del Cuerpo) TAC DECERANEO SIMPLE

Estudio de: (Parte del Cuerpo)

Requiere Equipo Portatil NO **Requiere Ecografo Portatil** NO **Requiere Intensificador/Fluoroscopio** NO

Antecedentes CEFALEA MARESO

ORDENADO

TORRES RAMOS EDWIN

Dr. Edwin Torres Ramos
M.P. 7811 745
R.M.
C.C.

Firma: